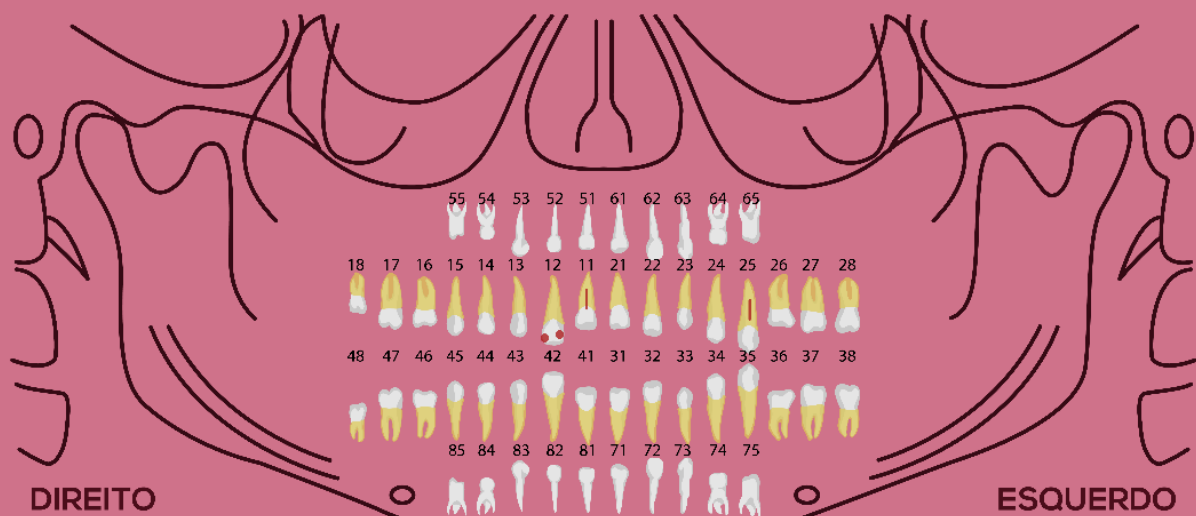




- Dentes ausentes;
- Anodontia;
- Dentes em formação;
- Dentes inclusos/impactados /extranumerários/raiz residual;
- Área radiolúcida na coroa (cárie ou restauração): m, o, d;
- Área radiolúcida sob restauração (solução de continuidade): m, o, d;
- Restauração em excesso;
- Tratamento endodôntico;
- Presença de periapicopatia (pode ser circunscrita, com halo radiopaco ou difusa);
- Presença de cálculo subgengival (tártaro): m, d;
- Apinhamento/giroversão;
- Presença de dentes decíduos;
- Área radiolúcida na coroa sugestiva de fratura.